

Είμαι ένα

Μωρό!

Ακολουθήσέ με στο ταξίδι μου...

Κάθε μήνα η γυναίκα
απελευθερώνει
ένα ωάριο για να
γονιμοποιηθεί
και να γίνει μωρό!





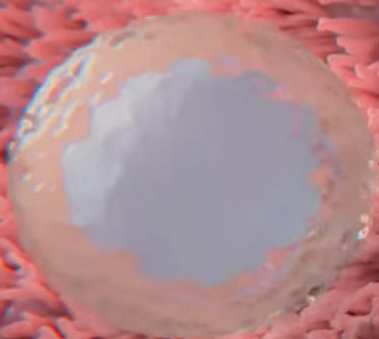

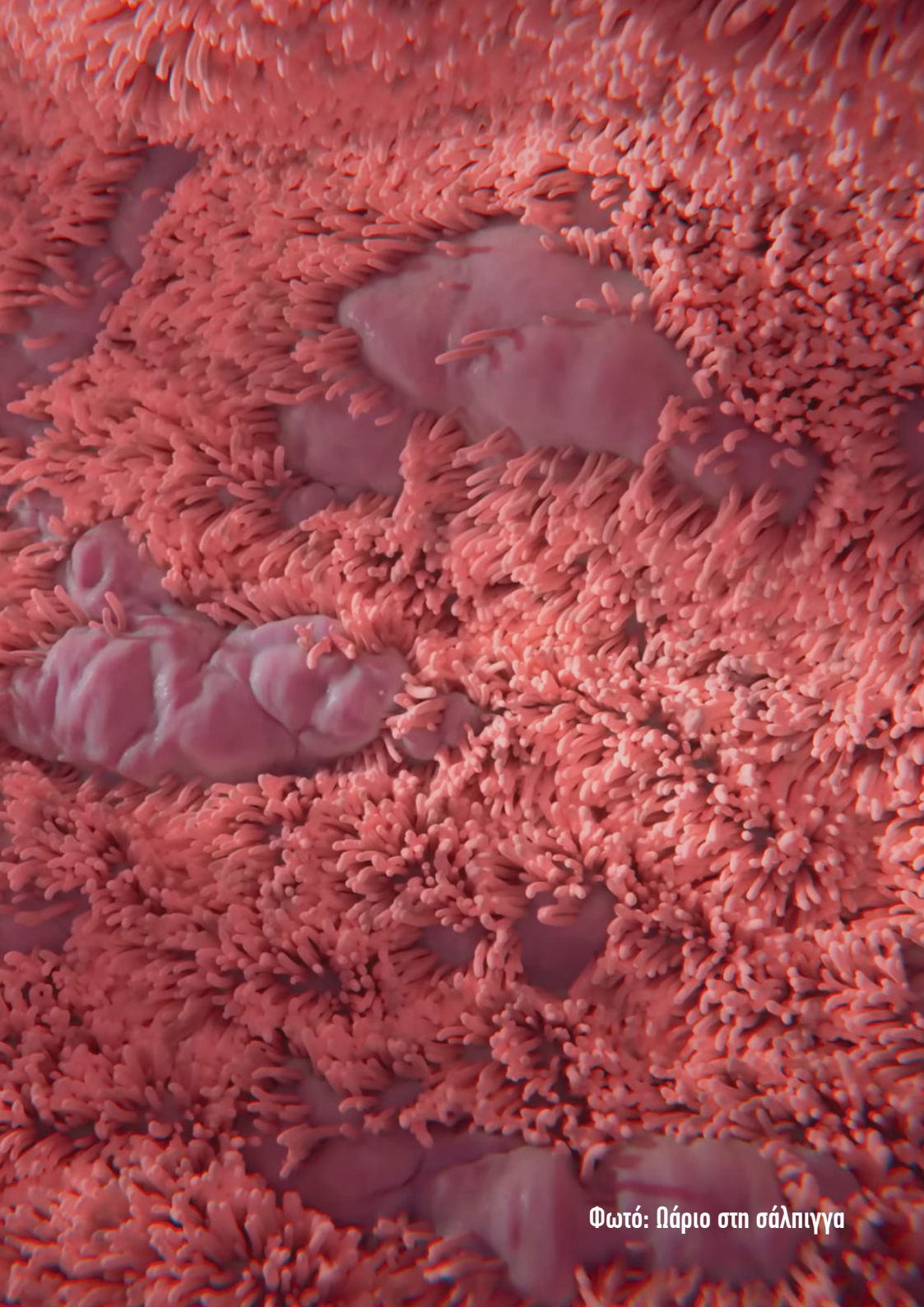

Φωτό: Νάριο στη σάλπιγγα

Ο άντρας δίνει το δικό του
γενετικό υλικό που
βρίσκεται στα
σπερματοζωάρια του!

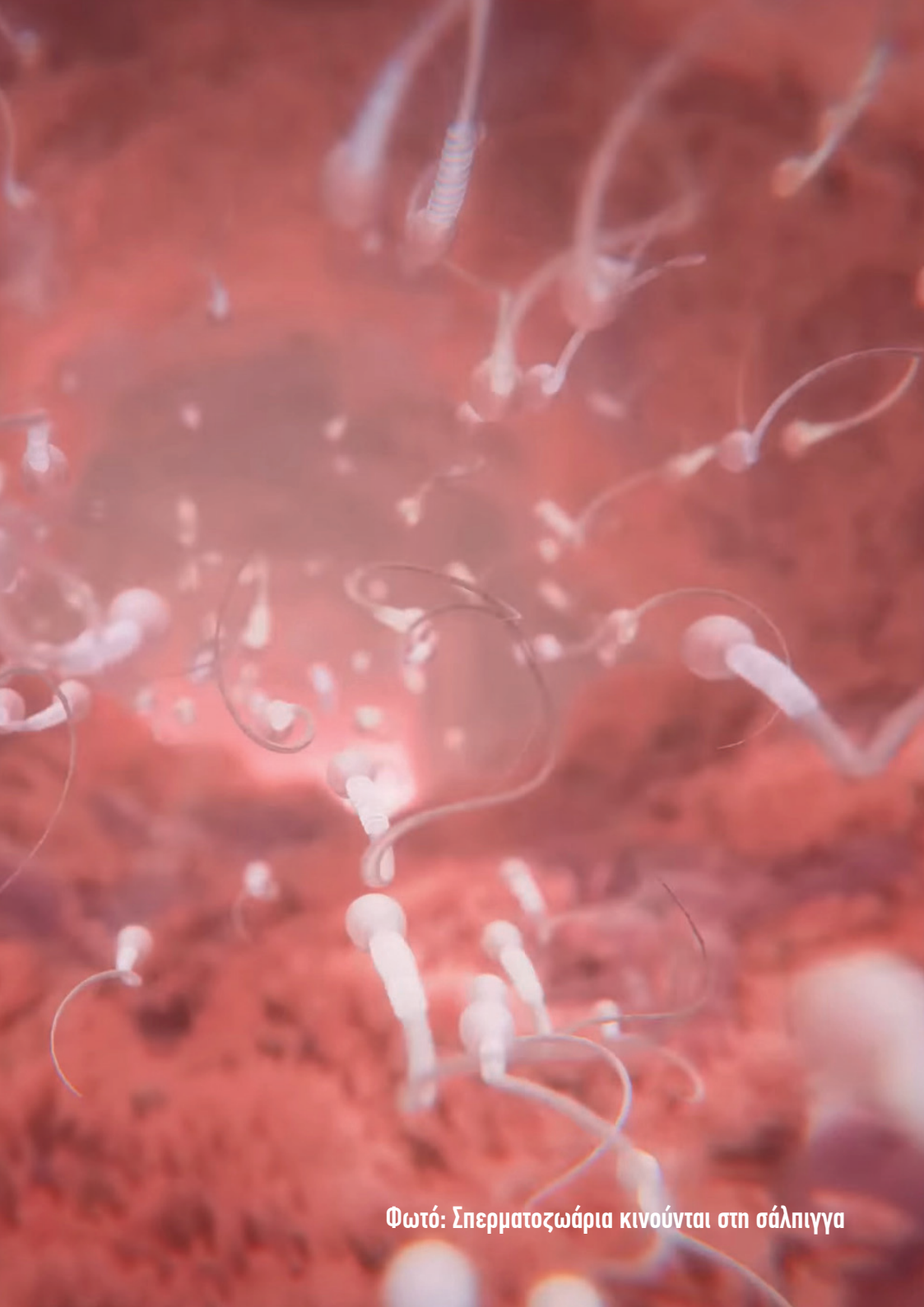

Φωτό: Σπερματοζώρια κινούνται στη σάλπιγγα

Το ωάριο γονιμοποιείται
στην **σάλπιγγα της
μητέρας** από
ένα σπερματοζωάριο
του πατέρα!

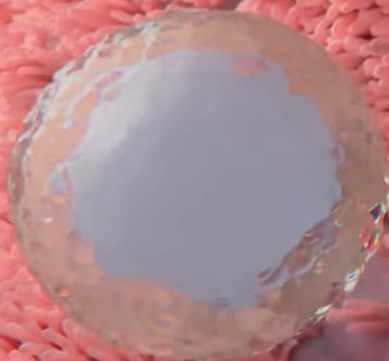

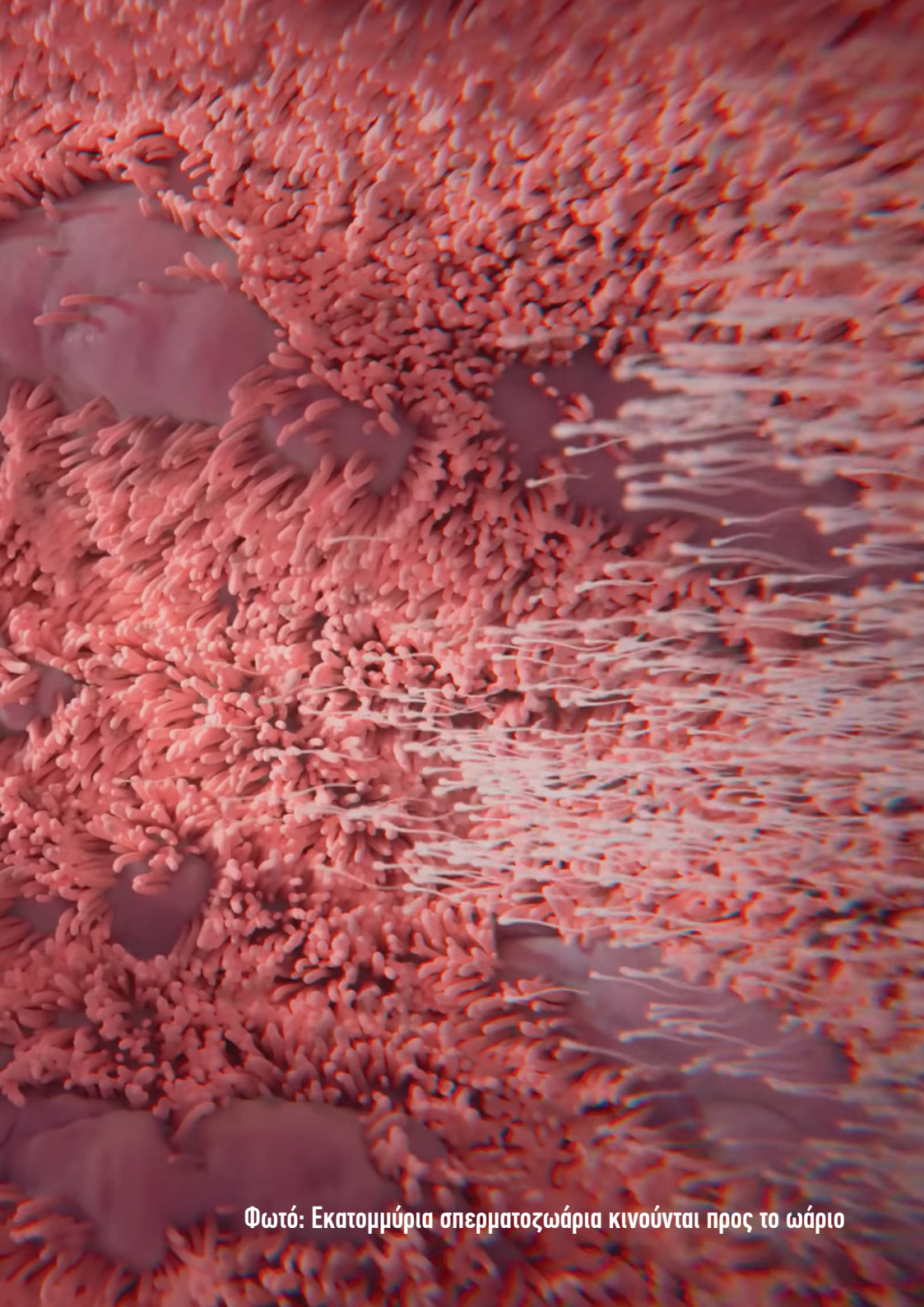

Φωτό: Εκατομμύρια σπερματοζώαρια κινούνται προς το ωάριο

Η στιγμή της **σύλληψης** ή
της γονιμοποίησης είναι η
αρχή της ανθρώπινης ζωής!

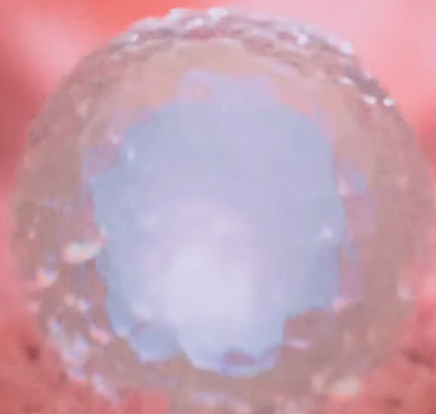

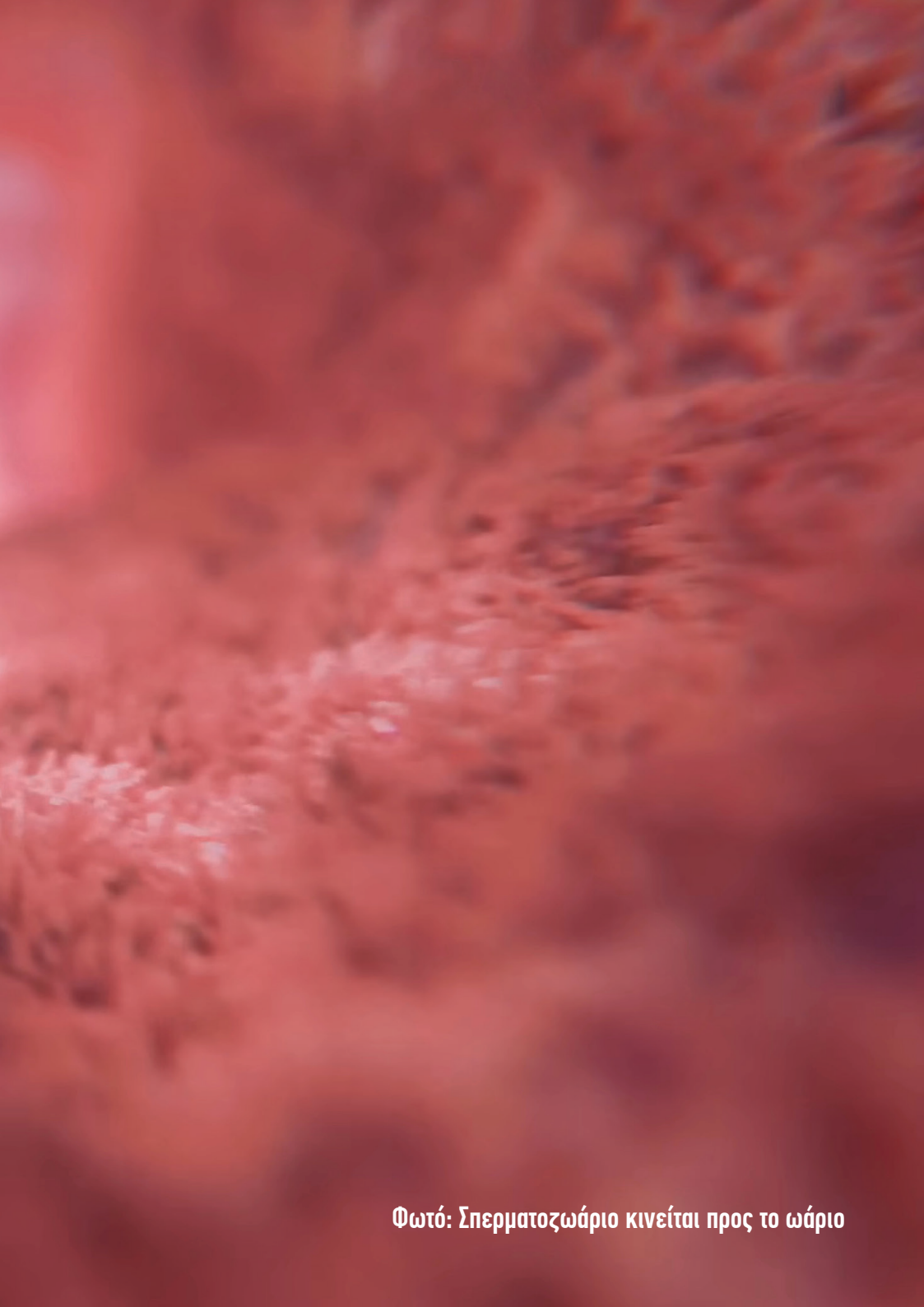

Φωτό: Σπερματοζώαριο κινείται προς το ωάριο

Κάθε παιδί έχει το **δικό του**
γενετικό υλικό, που έλαβε
και **από τους δύο γονείς** του!

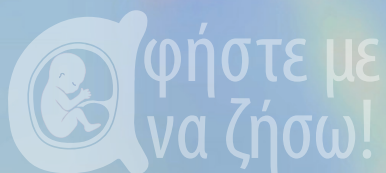

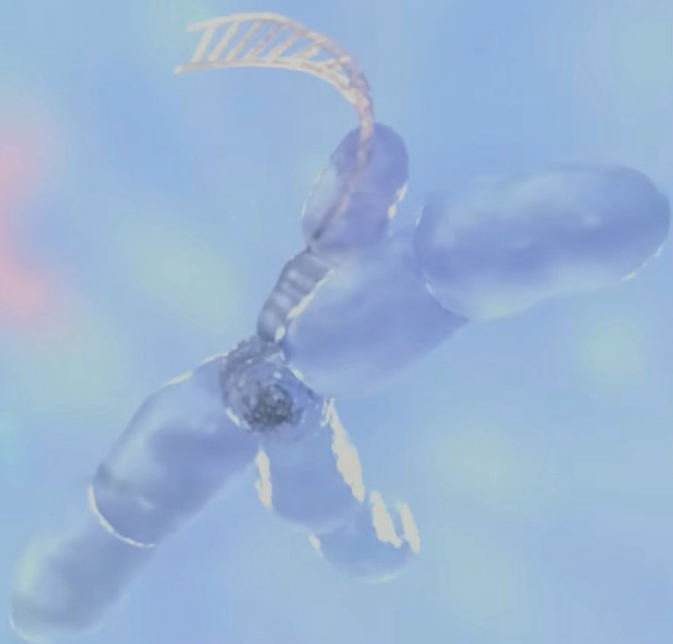

Φωτό: Τα χρωμοσώματα φέρουν το γενετικό υλικό

Το γονιμοποιημένο ωάριο,
ο **ζυγώτης**, το μικρό έμβρυο,
τρέχει στην σάλπιγγα
για να φτάσει στην
μήτρα της μητέρας του!





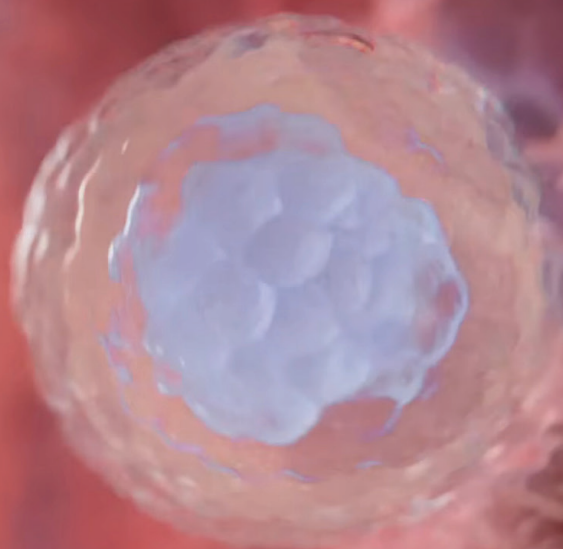

Φωτό: Γονιμοποιημένο ωάριο (βλαστοκύστη)

Το ανθρώπινο έμβρυο
εμφυτεύεται
στην μήτρα 6-12
μέρες μετά την
γονιμοποίηση!

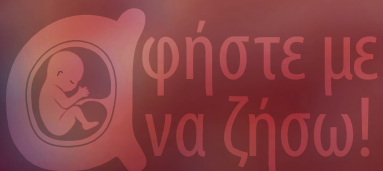

Φωτό: Πρώιμο έμβρυο πριν την εμφύτευση.

Στην 3η εβδομάδα της ζωής
έχουν σχηματισθεί
οι καταβολές
του **εγκεφάλου**,
του **νωτιαίου μυελού**
και της **καρδιάς**
του μωρού!





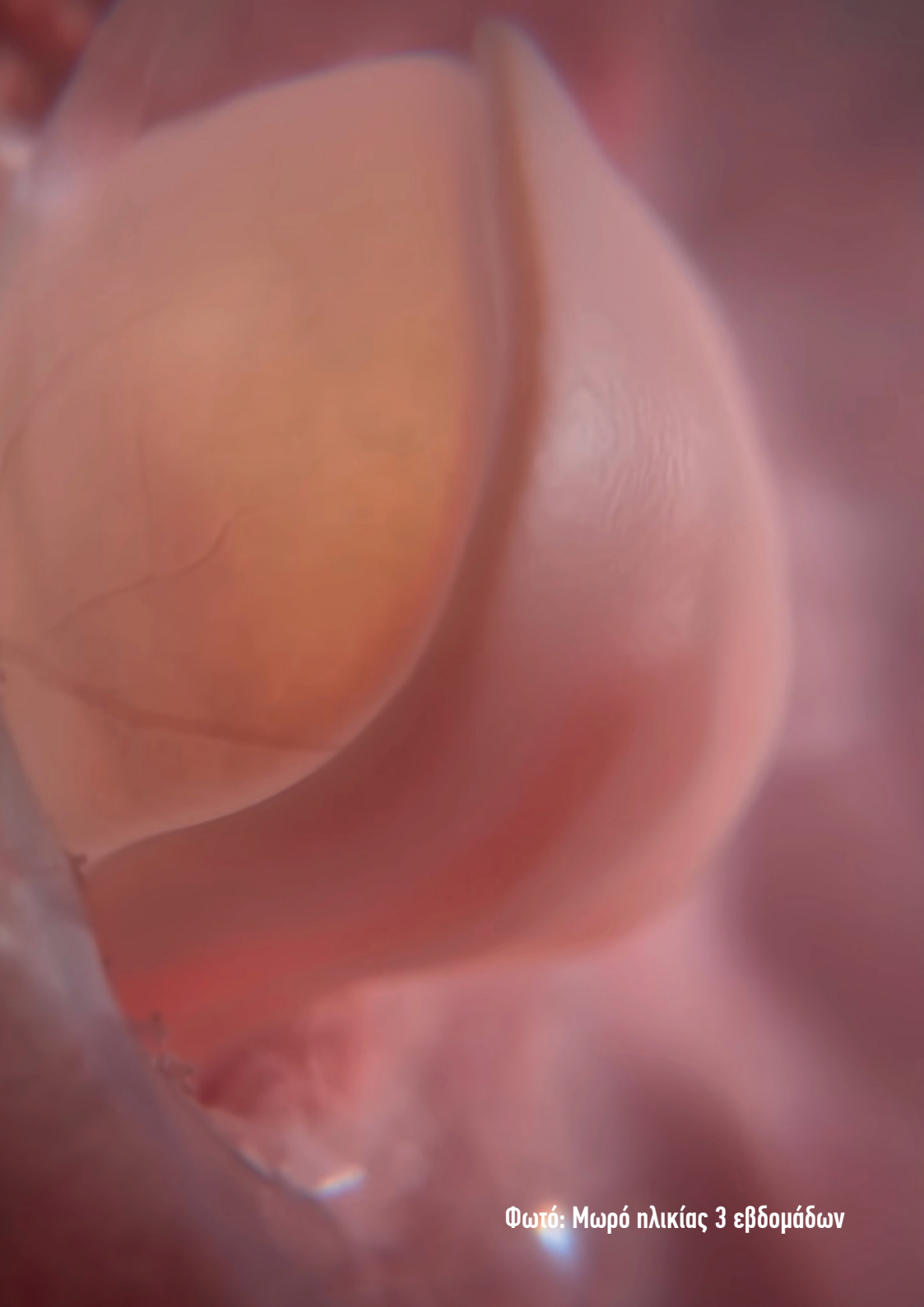

Φωτό: Μωρό ηλικίας 3 εβδομάδων

Στις 22 ημέρες
η **καρδιά του χτυπά**
100-120 φορές
το λεπτό!





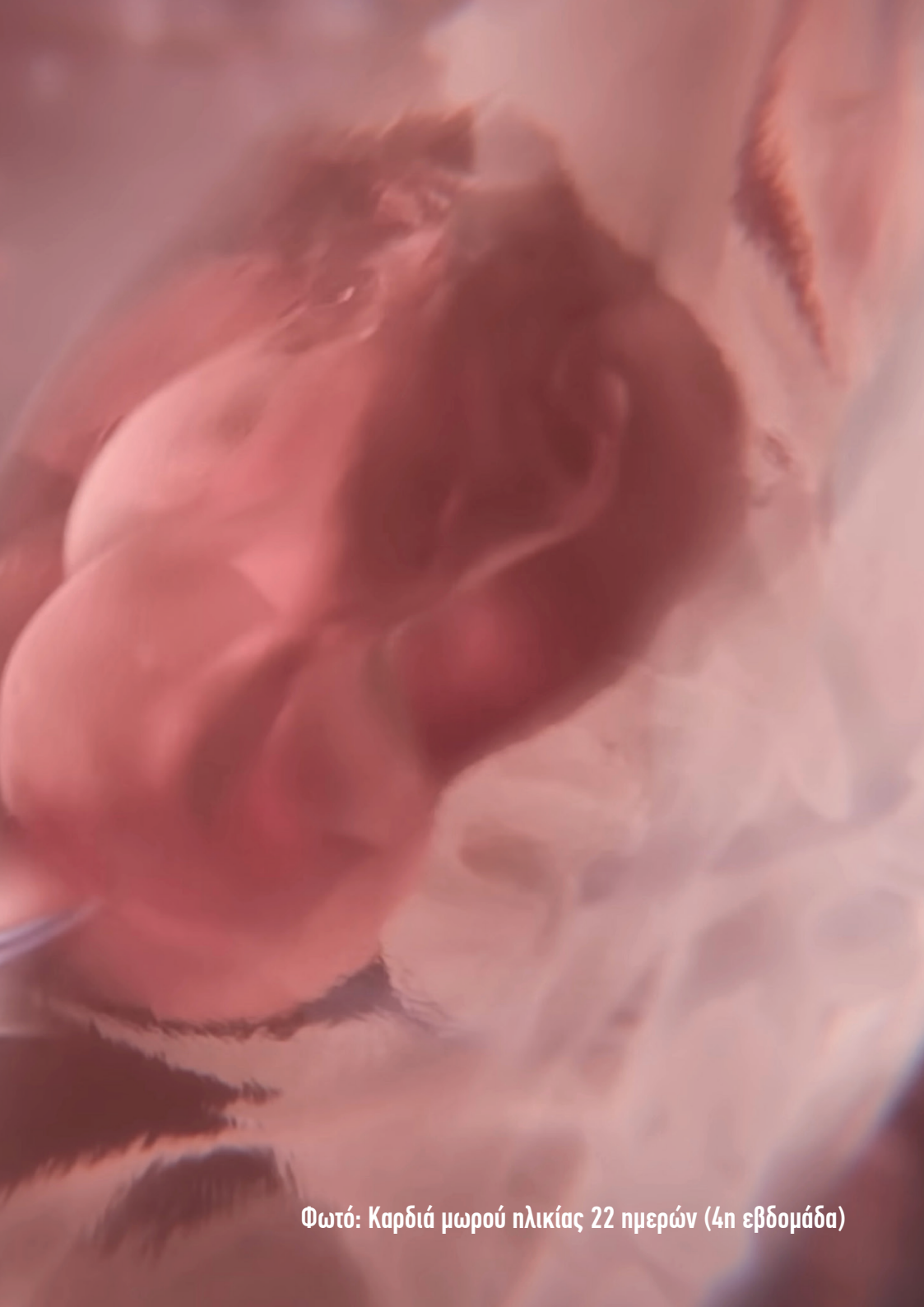

Φωτό: Καρδιά μωρού ηλικίας 22 ημερών (4η εβδομάδα)

Στην 5η εβδομάδα
έχουν δημιουργηθεί
οι καταβολές
των **άκρων, κεφαλής,
προσώπου, εγκεφάλου,
αυτιών, ματιών,
νεφρών, πεπτικού,
αναπνευστικού!**





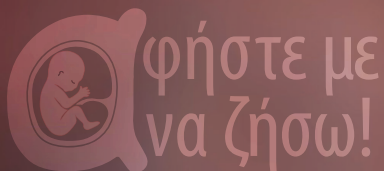

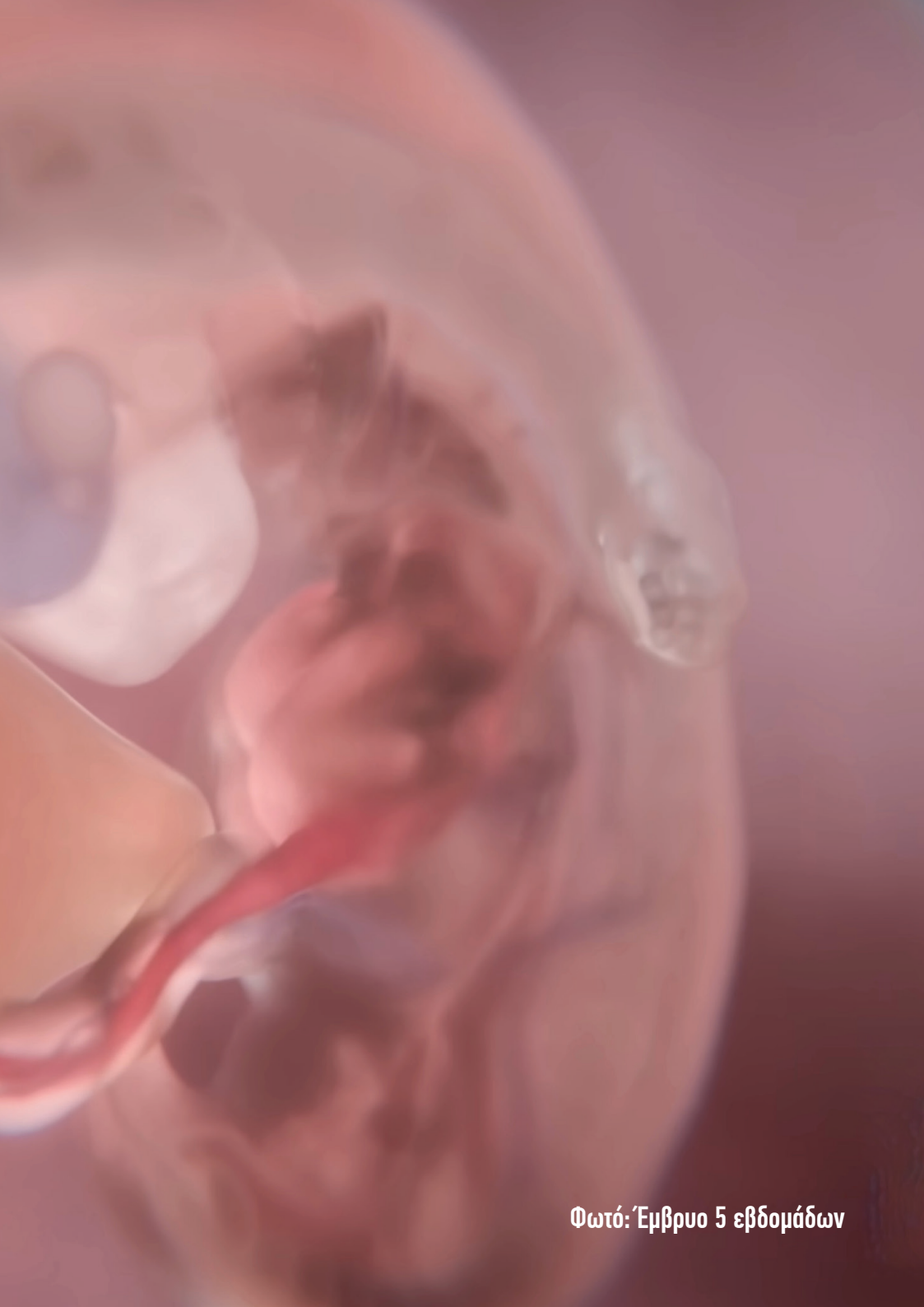

Φωτό: Έμβρυο 5 εβδομάδων

Στις 6 εβδομάδες
αρχίζουν οι
αντανακλαστικές
κινήσεις
του παιδιού!





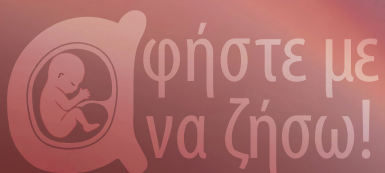

Φωτό: Έμβρυο 6 εβδομάδων

Από την
45η ημέρα
ανιχνεύονται
**εγκεφαλικά
κύματα!**





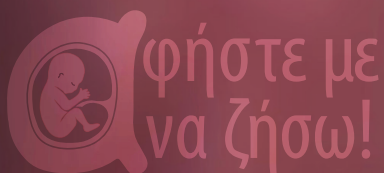

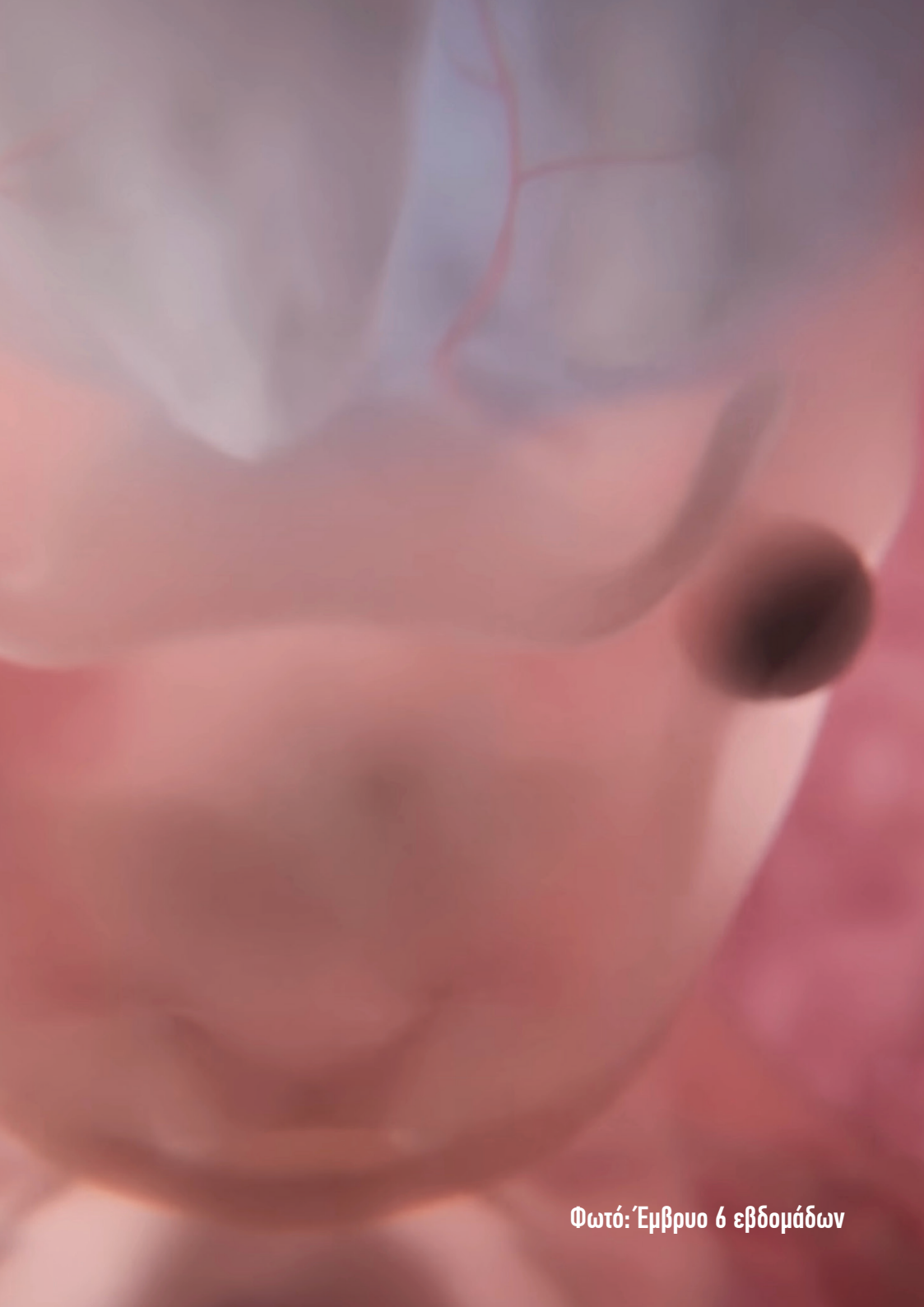

Φωτό: Έμβρυο 6 εβδομάδων

Στην 7η εβδομάδα
είναι κινητά και
ευδιάκριτα τα άκρα
με τα **δάκτυλα**,
τα **οστά** και
τα **αγγεία** τους.





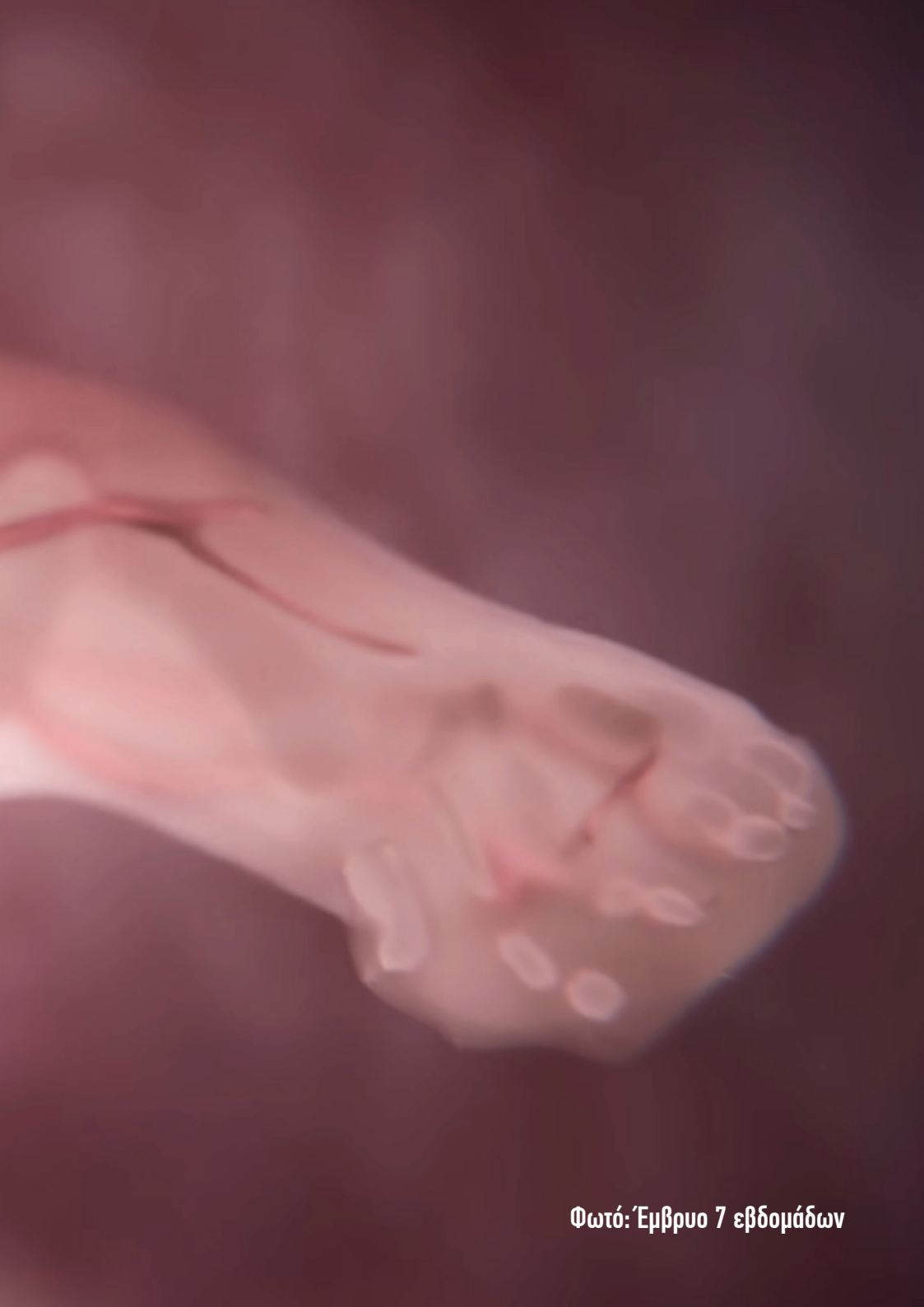

Φωτό: Έμβρυο 7 εβδομάδων

Στις 7 εβδομάδες
διακρίνουμε
όλα τα όργανα
του προσώπου!
Το μωρό έχει
τέλεια καρδιά,
διάφραγμα
και παθαίνει
λόξυγκα!





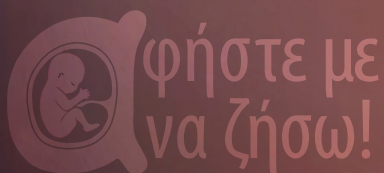

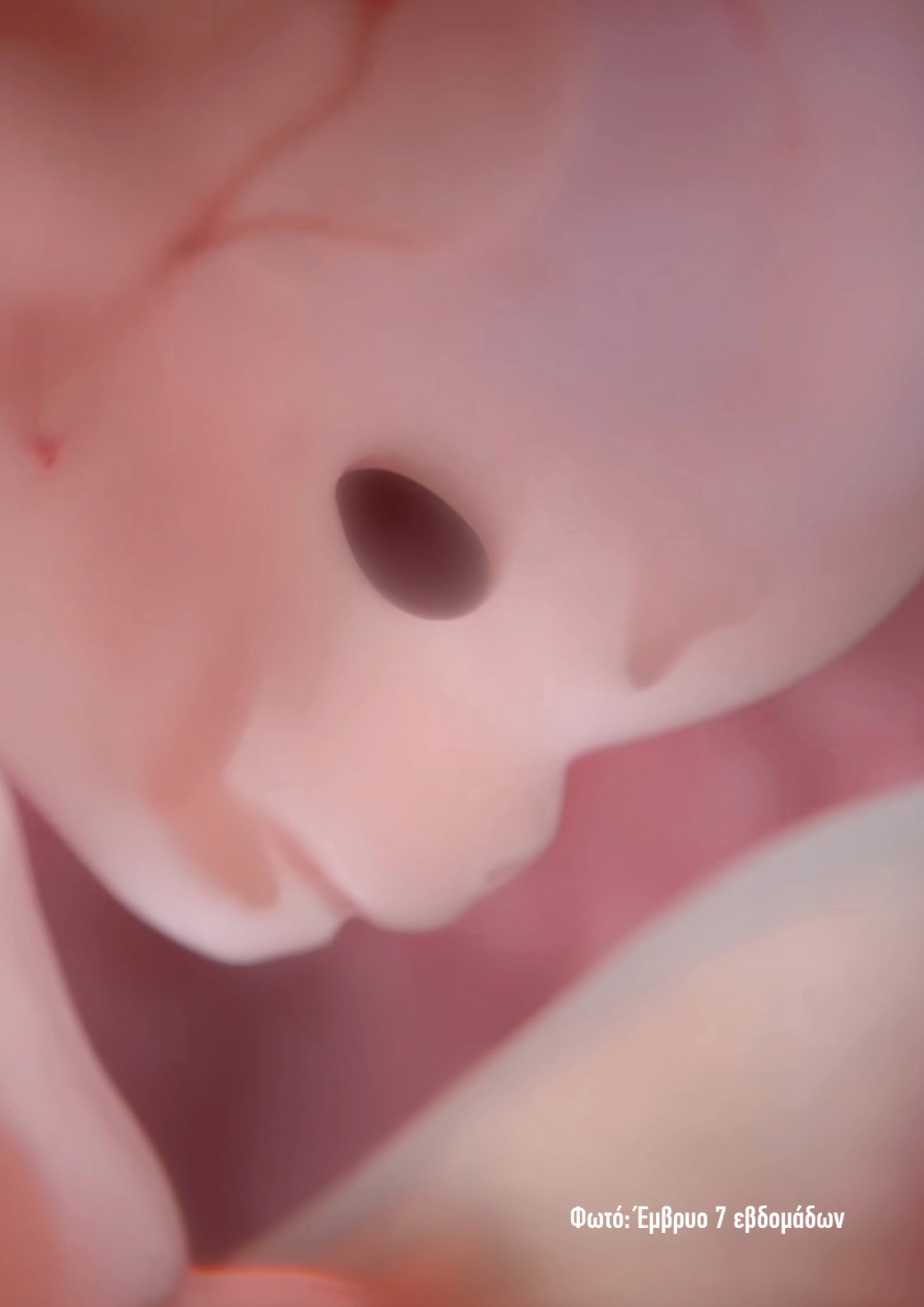

Φωτό: Έμβρυο 7 εβδομάδων

Στις 12 εβδομάδες
διακρίνεται το **φύλο**,
τα **δακτυλικά**
αποτυπώματα,
αν είναι δεξιόχειρας!
Όλα τα όργανα
είναι **σχηματισμένα**
και **λειτουργούν**!





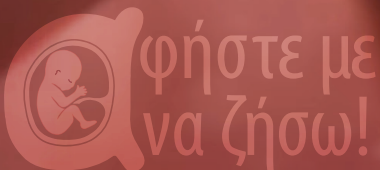

Φωτό: Μωρό 16 εβδομάδων!

Από τις
14-20 εβδομάδες
έχει σχηματισθεί
το **πρόσωπό** του!





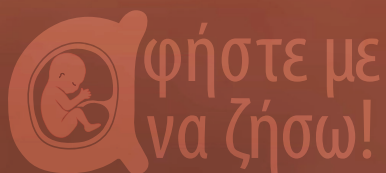

Φωτό: Μωρό 20 εβδομάδων

Από τις
18 εβδομάδες
μπορεί να **ακούει!**
Ήδη από τις
12 εβδομάδες
αντιδρά στον πόνο!





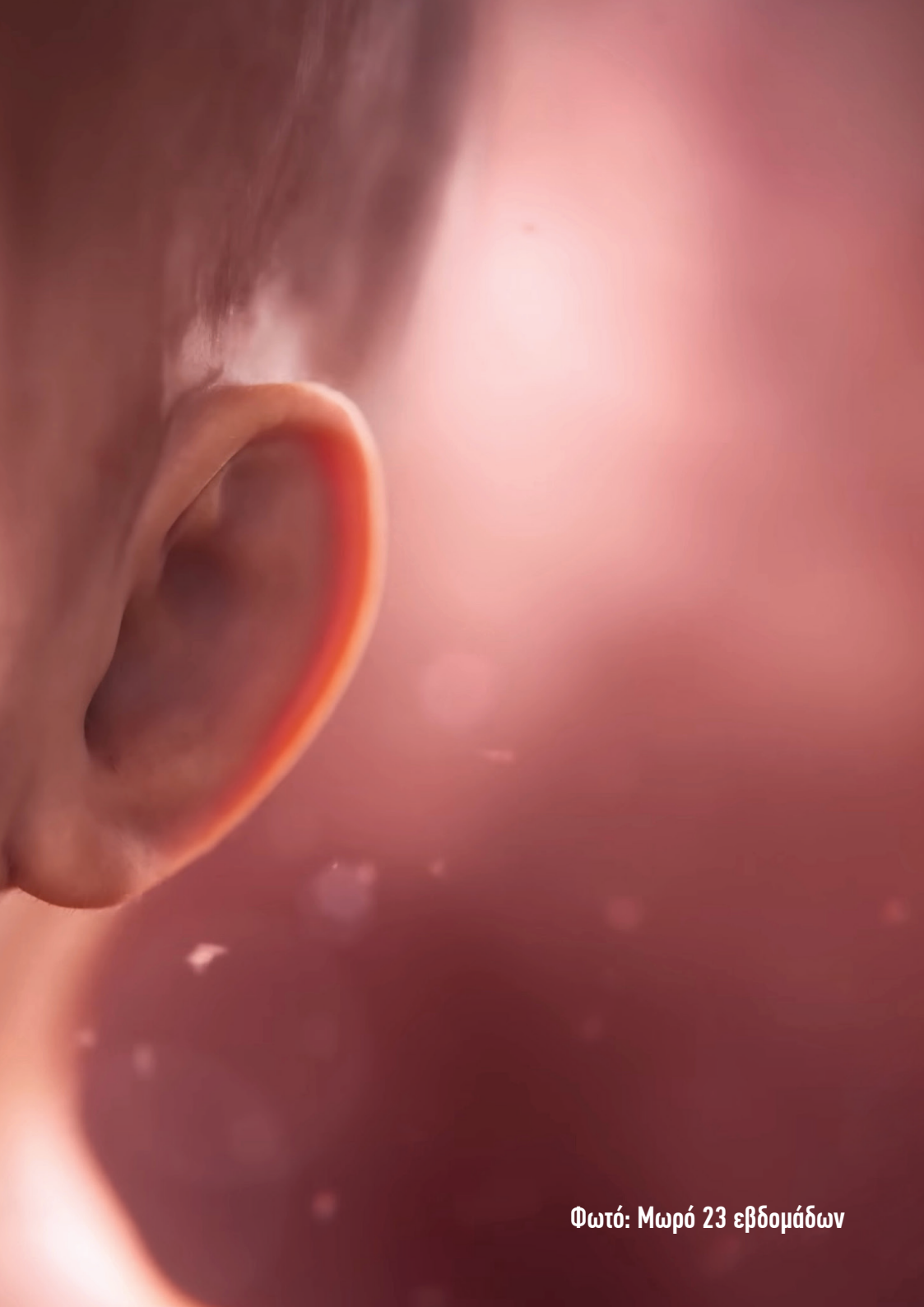

Φωτό: Μωρό 23 εβδομάδων

Στις 23 εβδομάδες
αναγνωρίζει την φωνή
της μητέρας του!

Ανοιγοκλείνει τα μάτια
στον θόρυβο!

**Αν γεννηθεί,
μπορεί να ζήσει!**





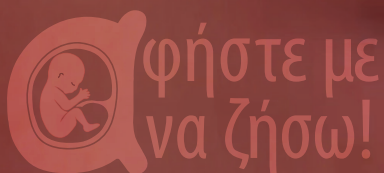

Φωτό: Μωρό 23 εβδομάδων

Στις 38-40
εβδομάδες,
παίρνει θέση
για να γεννηθεί!





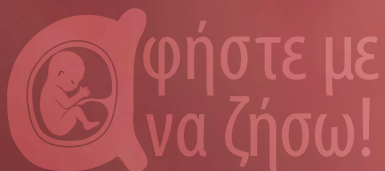

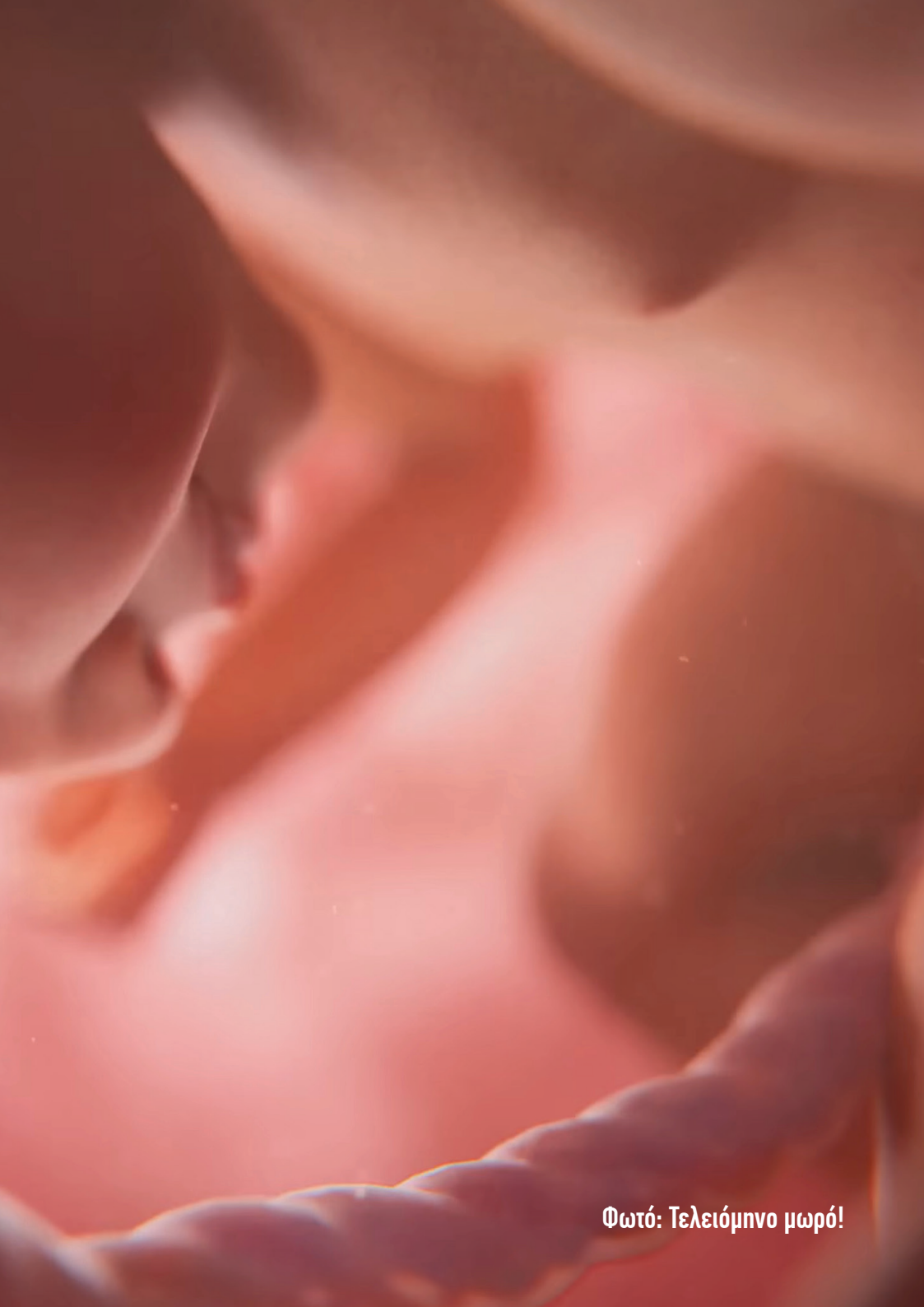

Φωτό: Τελειόμνηνο μωρό!

Σημείωση:

Η ηλικία του
εμβρύου υπολογίζεται
από την στιγμή της σύλληψης
ή της γονιμοποίησης.

Οι εικόνες είναι από το βίντεο της LiveAction:

«A Never Before Seen Look at Life's First Moments – Baby Oliver»

Επιστημονικά στοιχεία από το:

«Η Ανθρώπινη διάπλαση. Εμβρυολογία Κλινικού Προσανατολισμού.»

Keith L. Moore, T.V.N. Persaud, Εκδόσεις Πασχαλίδης»



www.afistemenaziso.gr



[pro.life.greece](https://www.facebook.com/pro.life.greece)



[afistemenaziso](https://www.instagram.com/afistemenaziso)



[@afistemenaziso](https://www.youtube.com/channel/UCafistemenaziso)